Workshop - CEUS Modul 2

Kontrastmittel in der Abdomensonographie Extrahepatische Anwendungen

29.Juni 2024



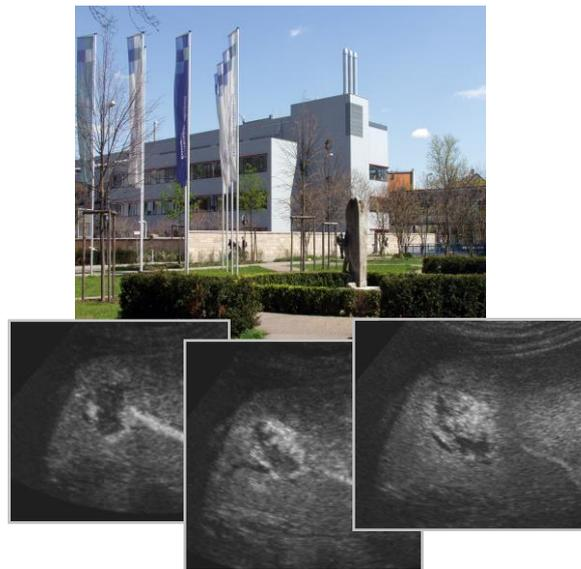

**Internistisches Zentrum
Universitätsklinikum Erlangen**

Wissenschaftliche Leitung bzw. Kursleitung
Prof.D.Strobel
DEGUM Stufe 3 / DEGUM Kursleiterin



Workshop Kontrastmittelsonographie mit
praktischen Übungen

DEGUM Modul CEUS 2

Samstag, 29.Juni 2024
08.30 bis 15.00 Uhr

Veranstaltungsort:

Internistisches Zentrum, Ulmenweg 18, 91054 Erlangen
Konferenzraum 1.Stock
Universitätsklinikum Erlangen

Wissenschaftliche Leitung bzw. Kursleitung

Prof.D.Strobel
DEGUM Stufe 3 / DEGUM Kursleiterin

Referenten und Tutoren:

Prof.D.Strobel, Erlangen - DEGUM Stufe 3 Kursleiterin
Prof.T.Bernatik, Ebersberg – DEGUM Stufe 3 Kursleiter
Dr.D.Jesper, Erlangen
Dr.K.Möller, Berlin - DEGUM Stufe 3 Kursleiterin
Prof.M.Waldner, Erlangen – DEGUM Stufe 2
Prof.S.Zundler, Erlangen

Organisation:

Ultraschallschule Erlangen (andrea.haas@uk-erlangen.de)
Telefonkontakt 09131-8535250



**Programm Kontrastmittelsonographie Abdomen
CEUS - Modul 2 - Konferenzraum 1.Stock
Samstag, den 29.Juni 2024**

08:30 Einführung CEUS Modul 2
EFSUMB Leitlinien Prof.D.Strobel

CEUS – Extrahepatisch (Teil 1)

08:45 **CEUS Milz** Prof.D.Strobel
Untersuchungsablauf -was ist anders ?
CEUS bei Milzverletzungen
Stellenwert B-Bild, CEUS bei Milzraumforderungen
Videofälle interaktiv & Diskussion

CEUS – Interventioneller Ultraschall

09:15 CEUS bei Punktionen/Drainagen Intraluminal vs. intravasal
Fallbeispiele Dr.D.Jesper

CEUS – Extrahepatisch (Teil 2)

09:45 **CEUS Pankreas** Prof.D.Strobel
Stellenwert CEUS bei Pankreatitis
Zystischen und soliden Pankreasraumforderungen
B-Bild, CEUS, EUS - Videofälle interaktiv & Diskussion

10:30 – 11.00 *Pause/Imbiss*

11.00 **CEUS Biliäres System** Dr.K.Moeller
Wann ist der Einsatz von KM sinnvoll ?
Untersuchungsstandard

11.45 **CEUS Niere**
Solide und zystische Nierenraumforderungen
CEUS Bosniak-Klassifikation - Videofälle-interaktiv Prof.M.Waldner

12.15 **CEUS Gastrointestinaltrakt** Prof.M.Waldner
Tumore / CED - Fallbeispiele

CEUS im klinischen Kontext – wie lautet Ihre Diagnose ?

12.45 Klinische Fallbeispiele – CEUS im Alltag Prof.S.Zundler
Videseminar/TED

14.00 Abschlusstestat Prof.D.Strobel

14.30 Abschlussdiskussion

Ausgabe der Kursbescheinigungen & Kursende ca. 15.00 Uhr